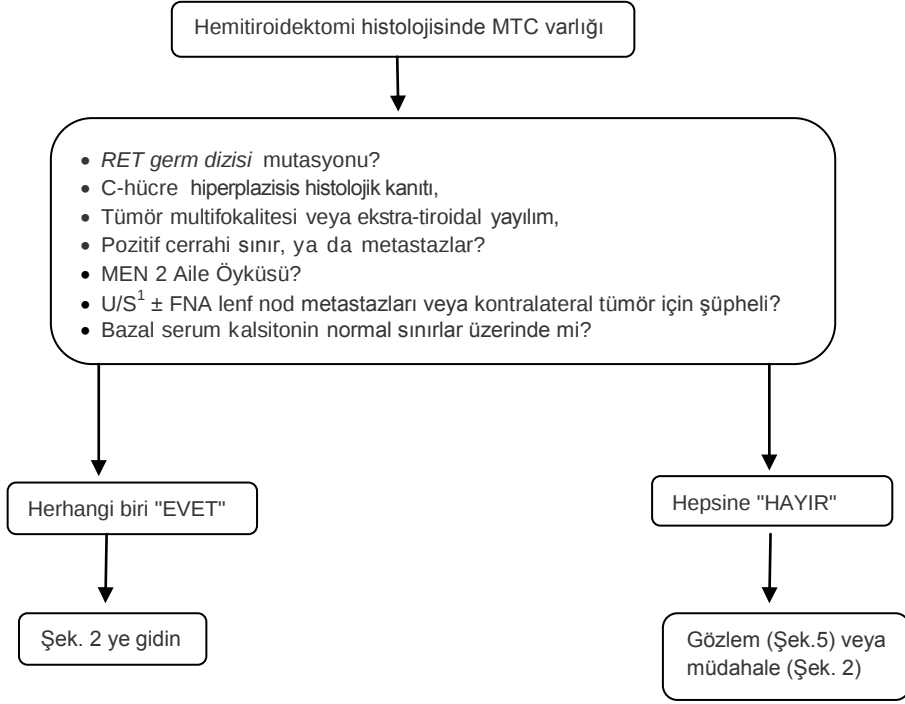




Şekil 4. Hemithyroidectomy sonrası MTC tedavisi

¹Üst mediasteni ve santral ve lateral boyun kompartmanlarını içerecek Boyun US

