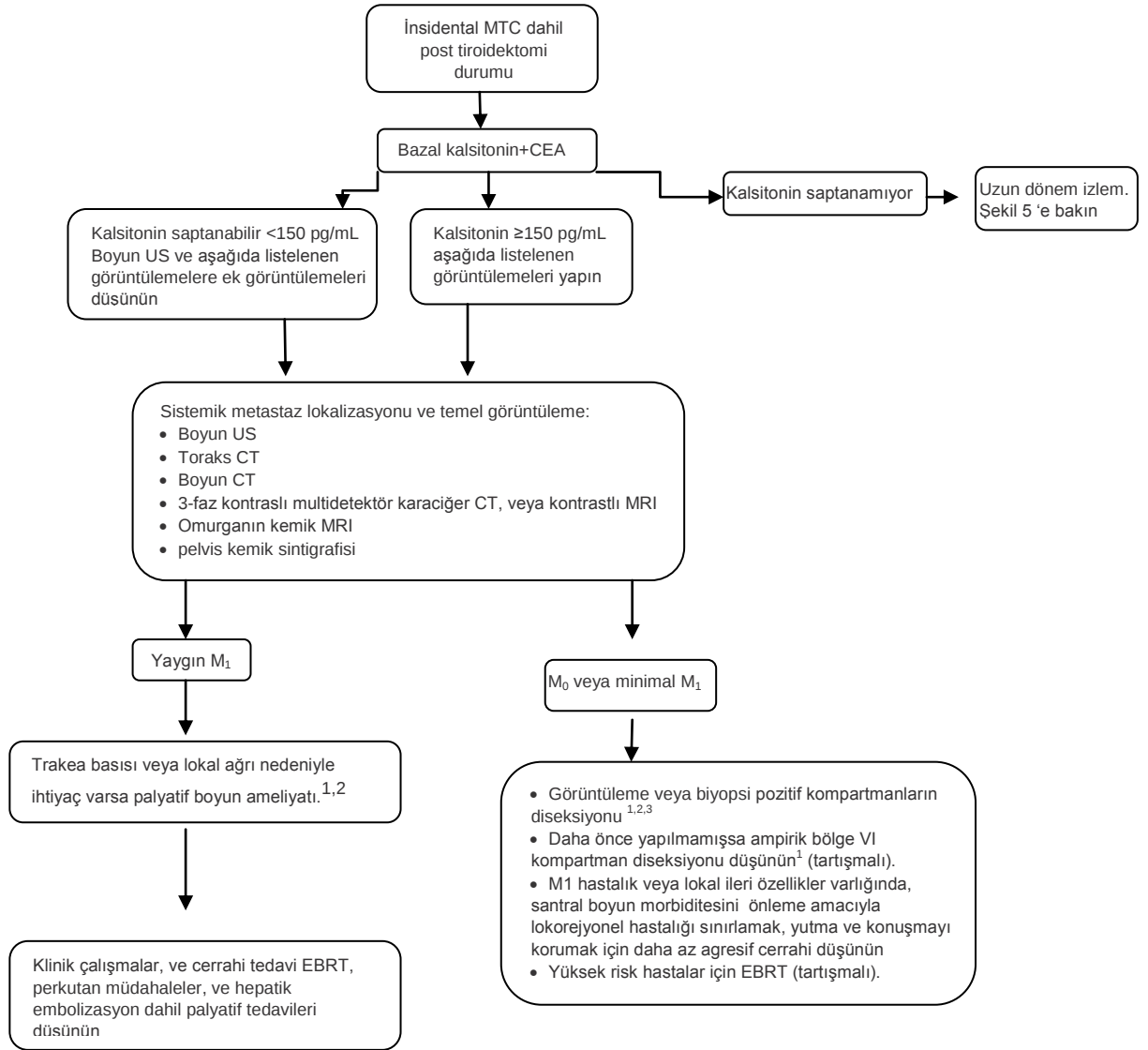




Şekil 3. Postoperatif hastaların başlangıç teşhis ve tedavisi.

¹Rezeke edilen veya devaskülarize edilen paratiroid glandlar RET-negatif, MEN2B ve FMTC hastalarda boyuna, MEN2A hastalarda bir heterotopik bölgeye otogreftlenmelidir.

²Reküransi önlemek için T1 hastalıkta eksternal radyoterapiyi düşünün.

³Tedavi olmayan boyutu <1 cm lokorejyonel hastalıkta gözlem düşünülebilir.