



ROBOTİK ADRENALEKTOMİ

Dr. Orhan Ağcaoğlu

Koç Üniversitesi Tıp Fakültesi, Genel Cerrahi Anabilim Dalı

Giriş

- 53 yaş, kadın
- VKİ: 37 (100 kg, 164 cm)
- İnsidental kitle
- Taraf: Sağ
- Tümör boyutu: 8 cm
- Konsol süresi: 60 dakika
- Robot kilitleme: 7 dakika
- Toplam ameliyat süresi: 100 dakika



MR Görüntüleme



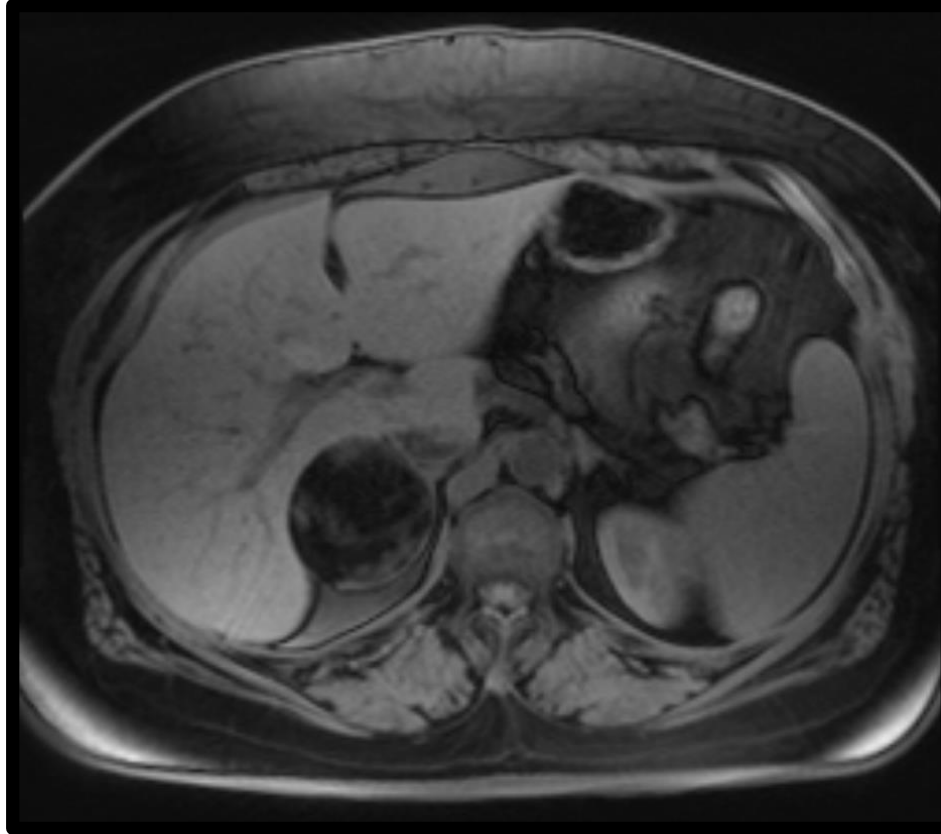

Robot (da Vinci Si)





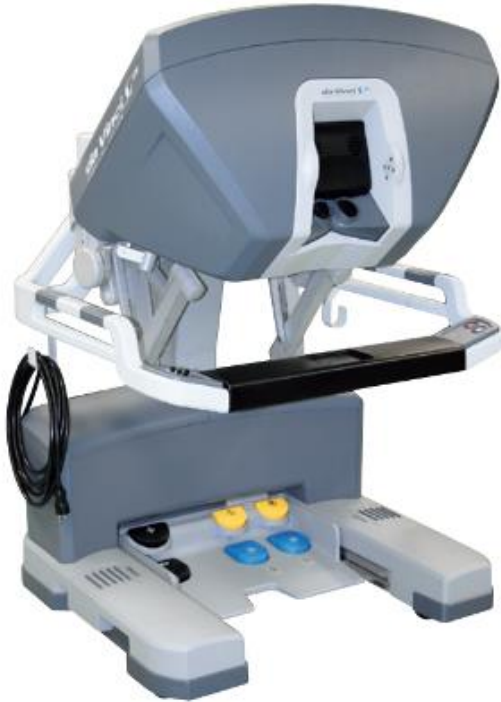

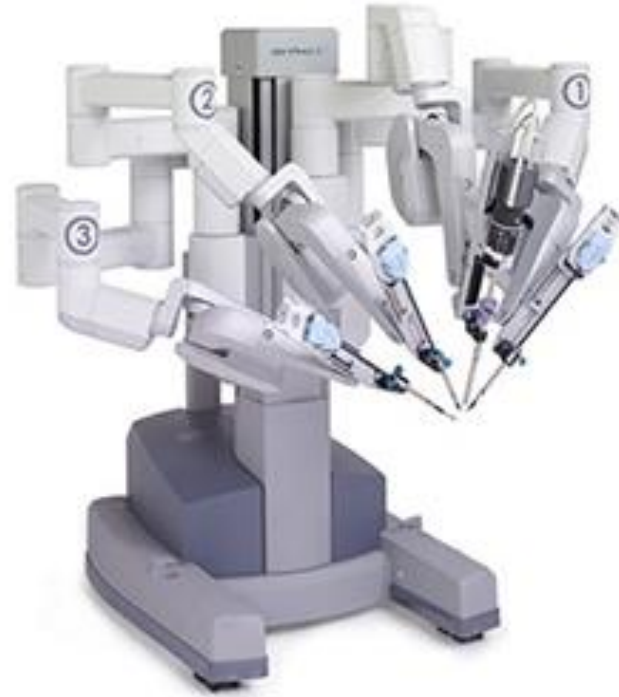

Hasta Pozisyonu





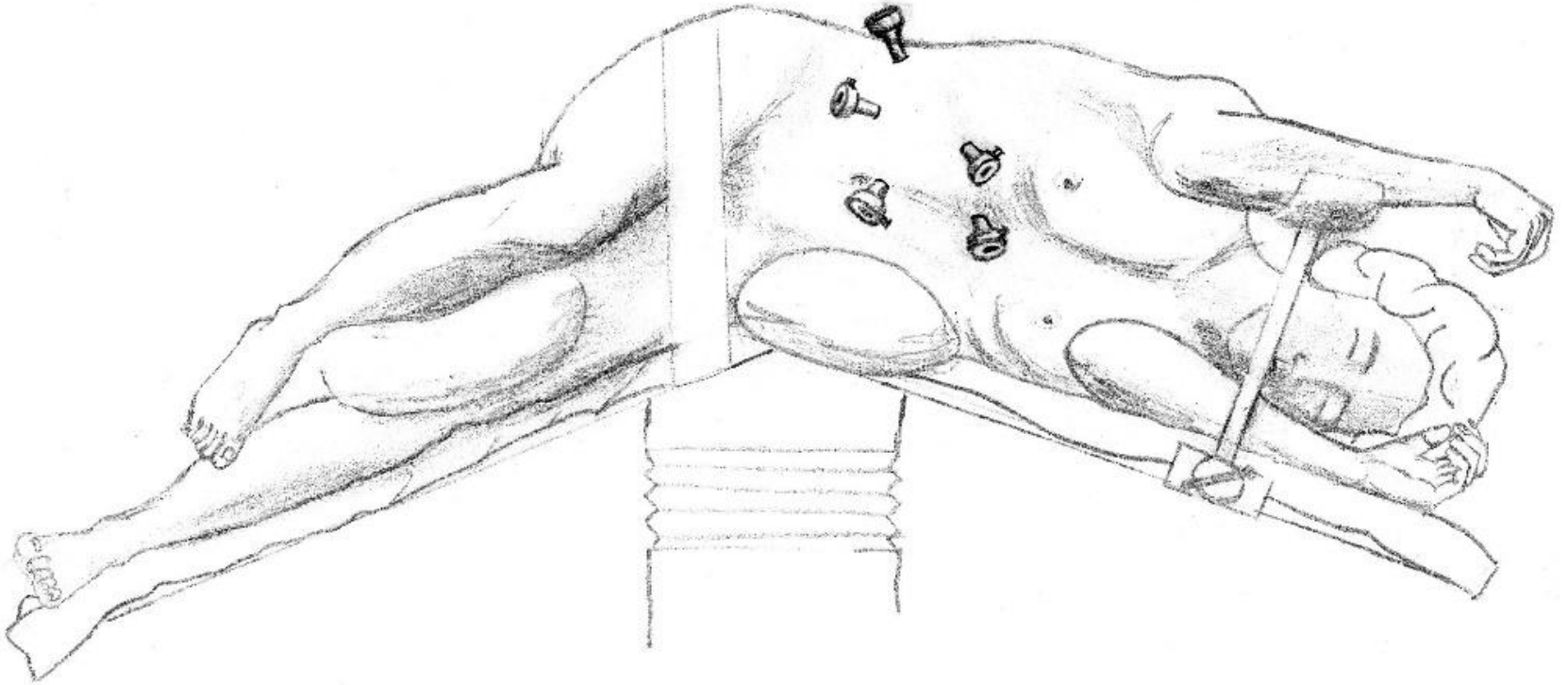

Hasta Pozisyonu









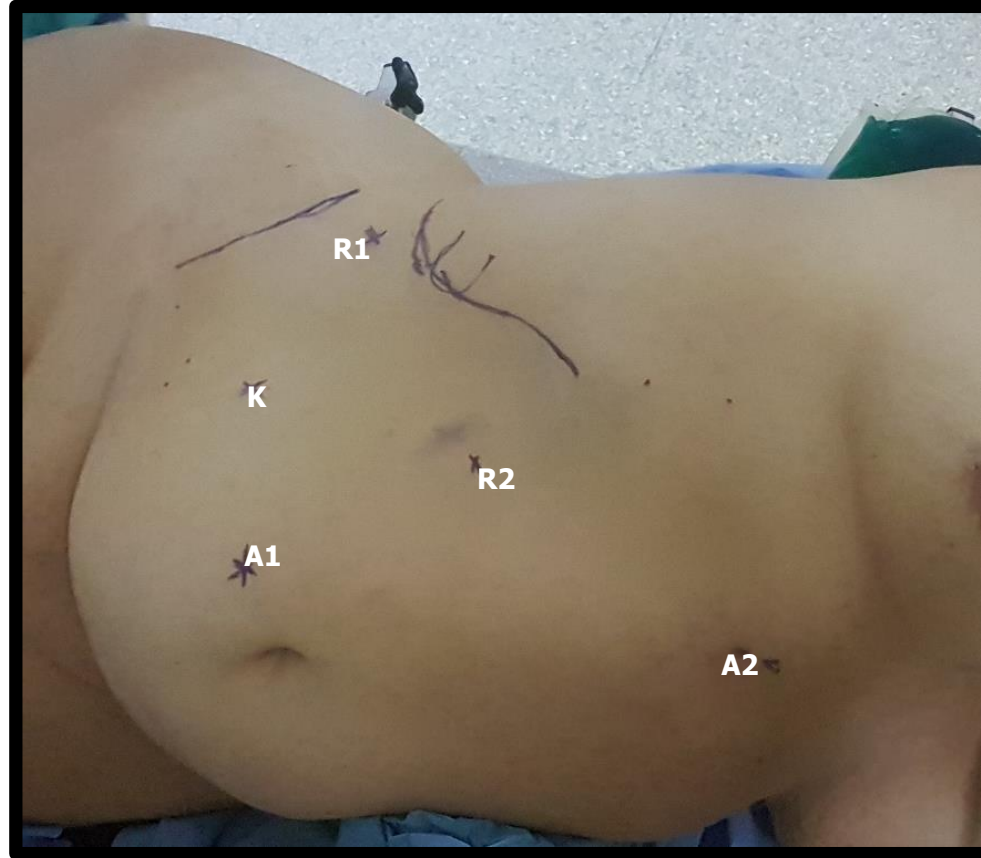

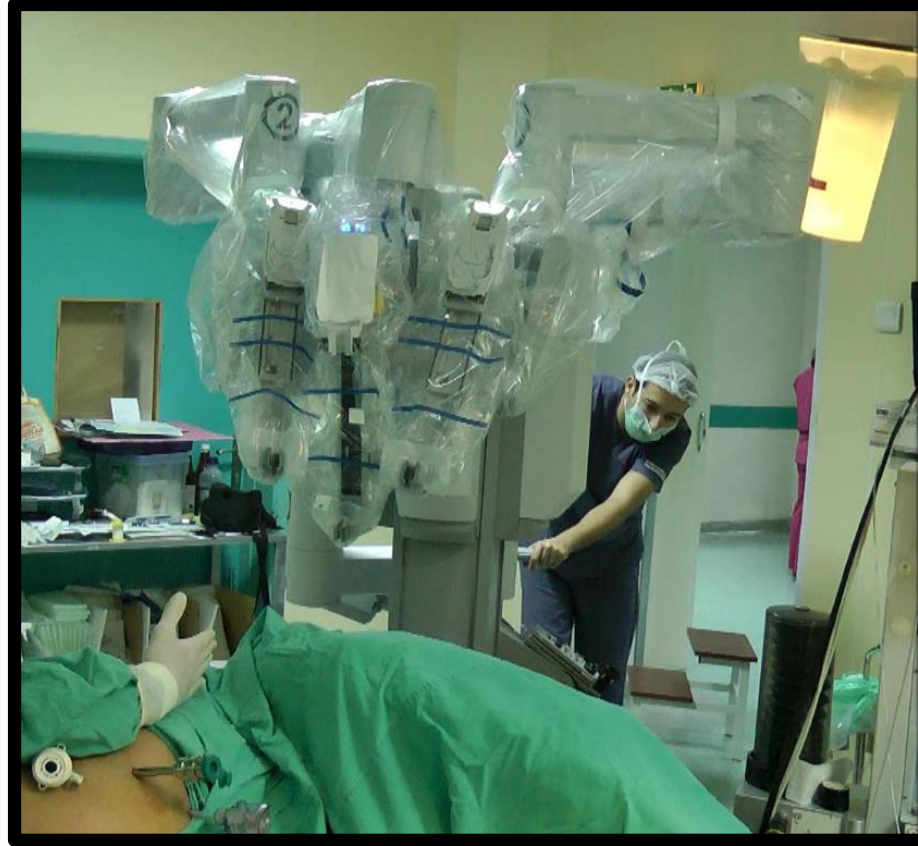

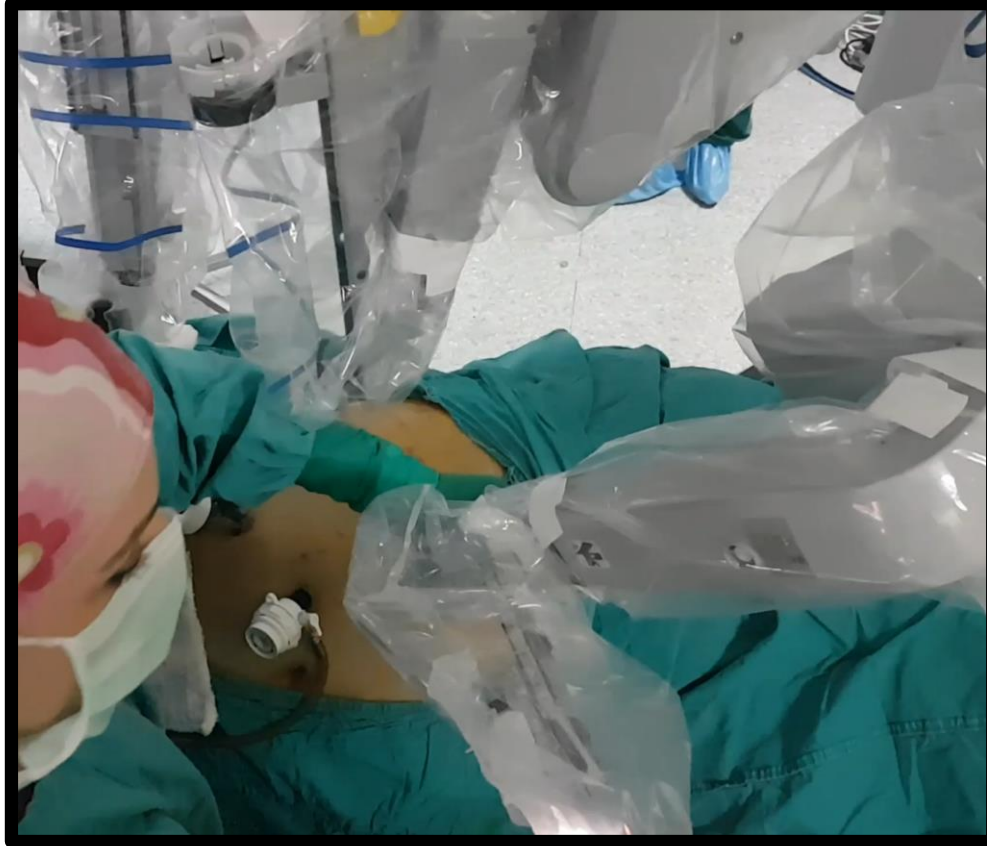

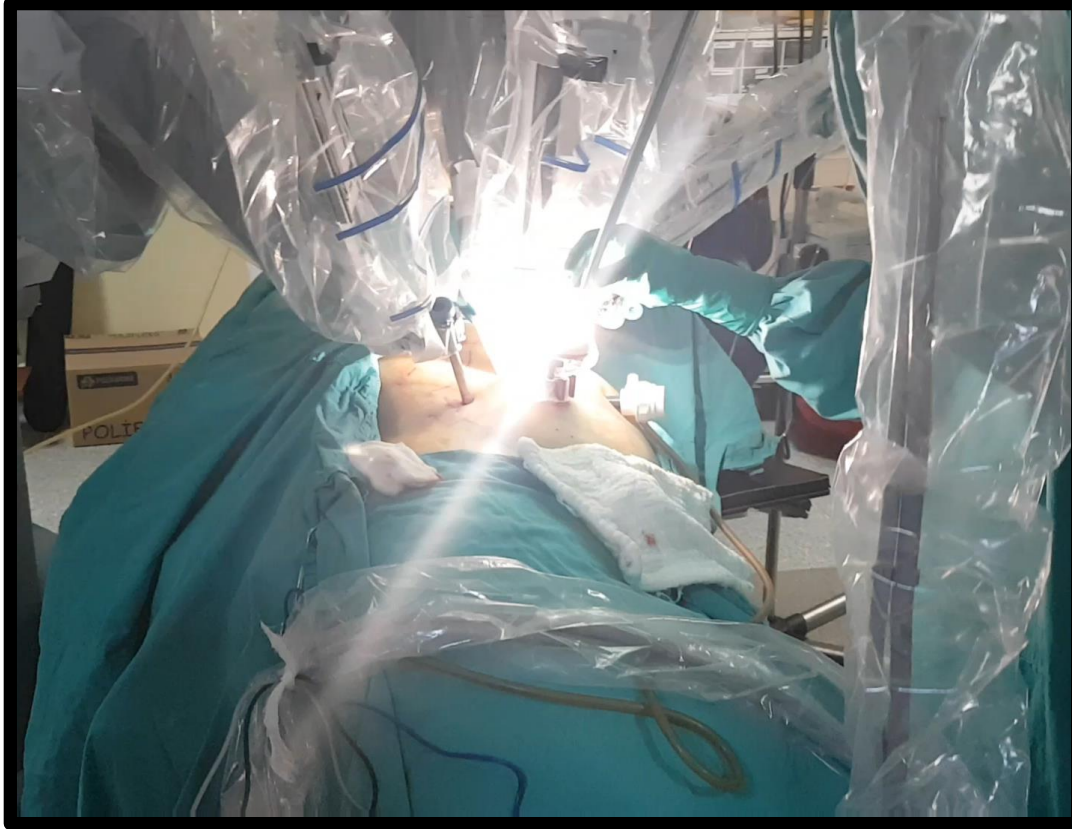

Piyes Fotoğrafi





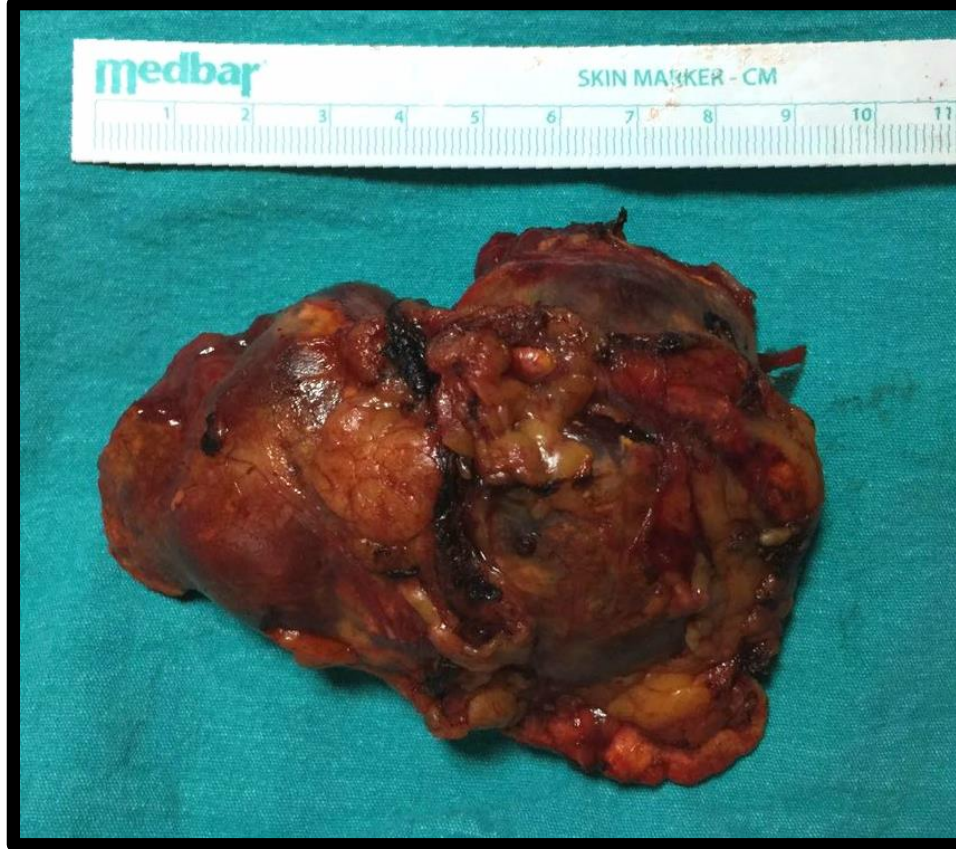

Öğrenim Eğrisi ve Simülatör





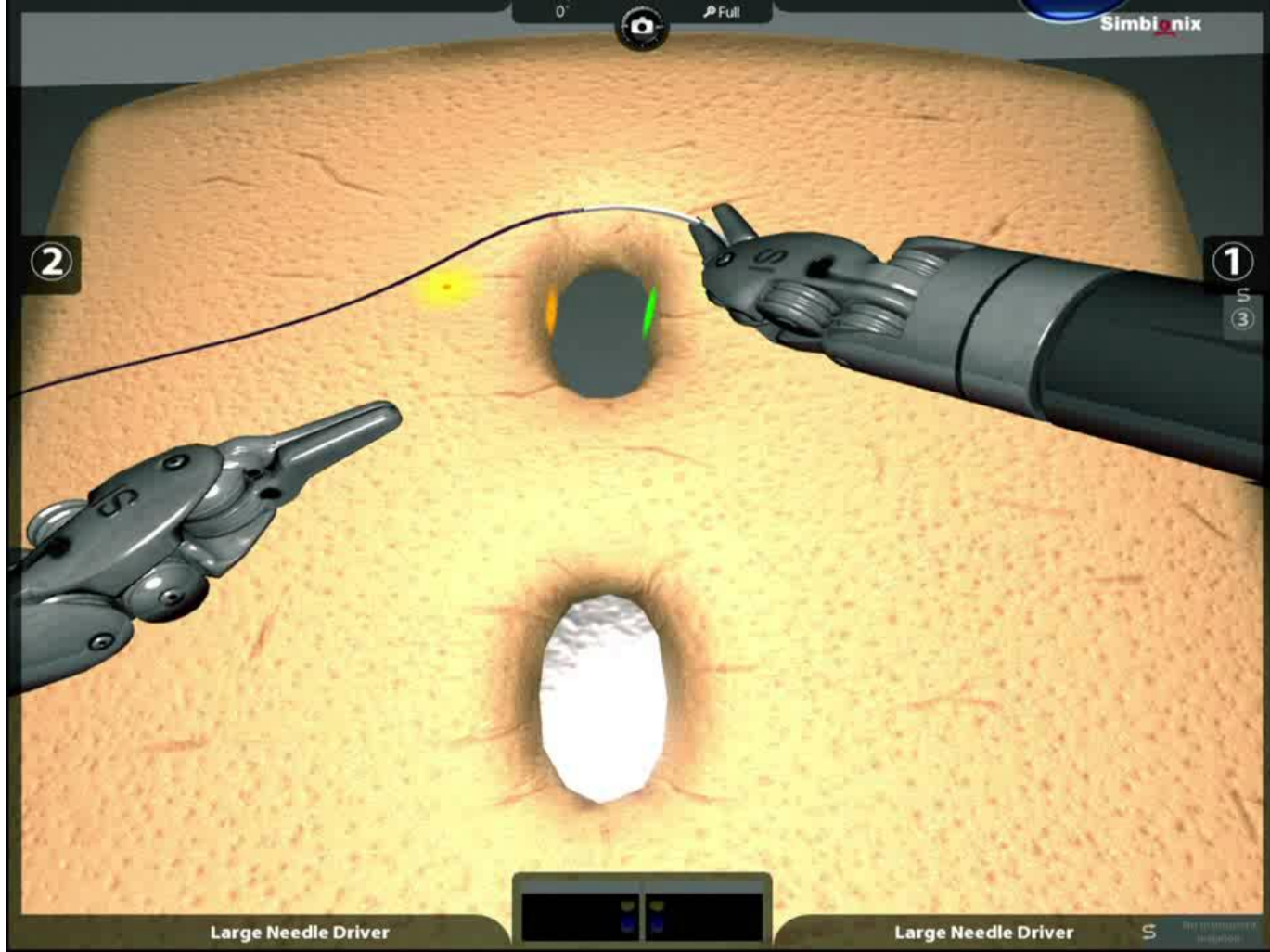

Teşekkürler

